

Cistoadenoma pancreático

Mujer de 70 años que presenta dolor epigástrico irradiado al dorso e ictericia. En la ecografía se observa: múltiples imágenes quísticas en topografía de cabeza de páncreas (Fig. A). En la tomografía computada (Fig. B) las imágenes quísticas deforman la cabeza del páncreas y se aprecian calcificaciones del parénquima.



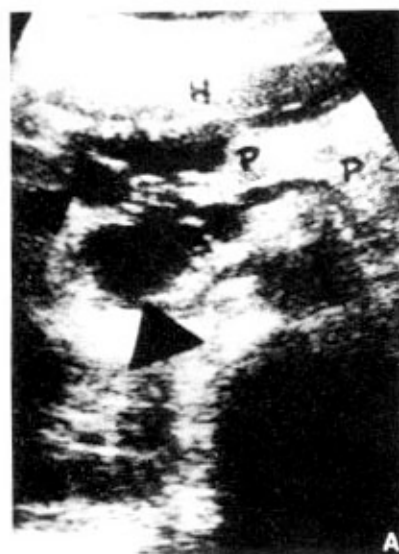

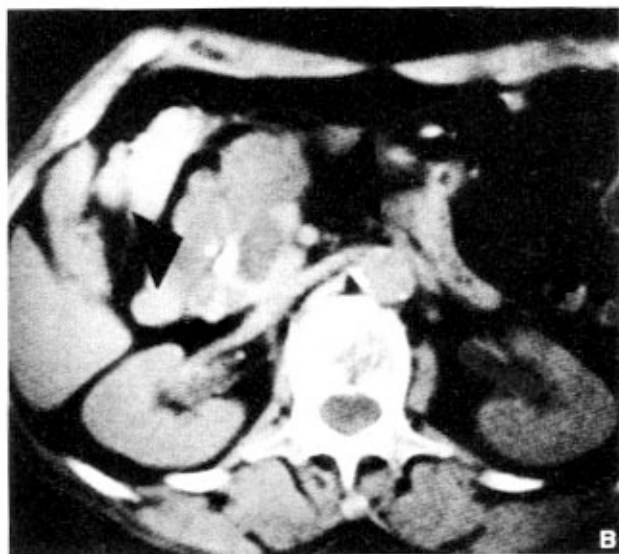

La Resonancia Nuclear Magnética muestra en el axial T1 (Fig. C) y T2 (Fig. D) las imágenes quísticas descritas: hipointensas (negras) en T1 e hiperintensas (blancas) en T2 lo que confirma que se trata de quistes simples serosos. El parénquima del cuerpo y la cola es normal. El cistoadenoma generalmente ocurre en el cuerpo y/o cola del páncreas, aunque también existe en la cabeza, pudiendo producir ictericia en el 30% de los casos.

