

### Displasia fibrosa ósea con degeneración quística

Paciente de 16 años sin antecedentes clínicos ni traumáticos relevantes que se presenta a la consulta por tumoración parietal derecha de dos meses de evolución. Se constata tumoración de aproximadamente 5 x 7 cm de diámetro, indurada e indolora sin otros datos positivos al examen físico. El laboratorio de rutina resultó normal. Se decidió efectuar cirugía con fines diagnósticos y terapéuticos. Se resecó dicha tumoración cuyo contenido era predominantemente hemático, con detritus. El informe histopatológico reveló el diagnóstico de *Displasia fibrosa ósea con degeneración quística*.



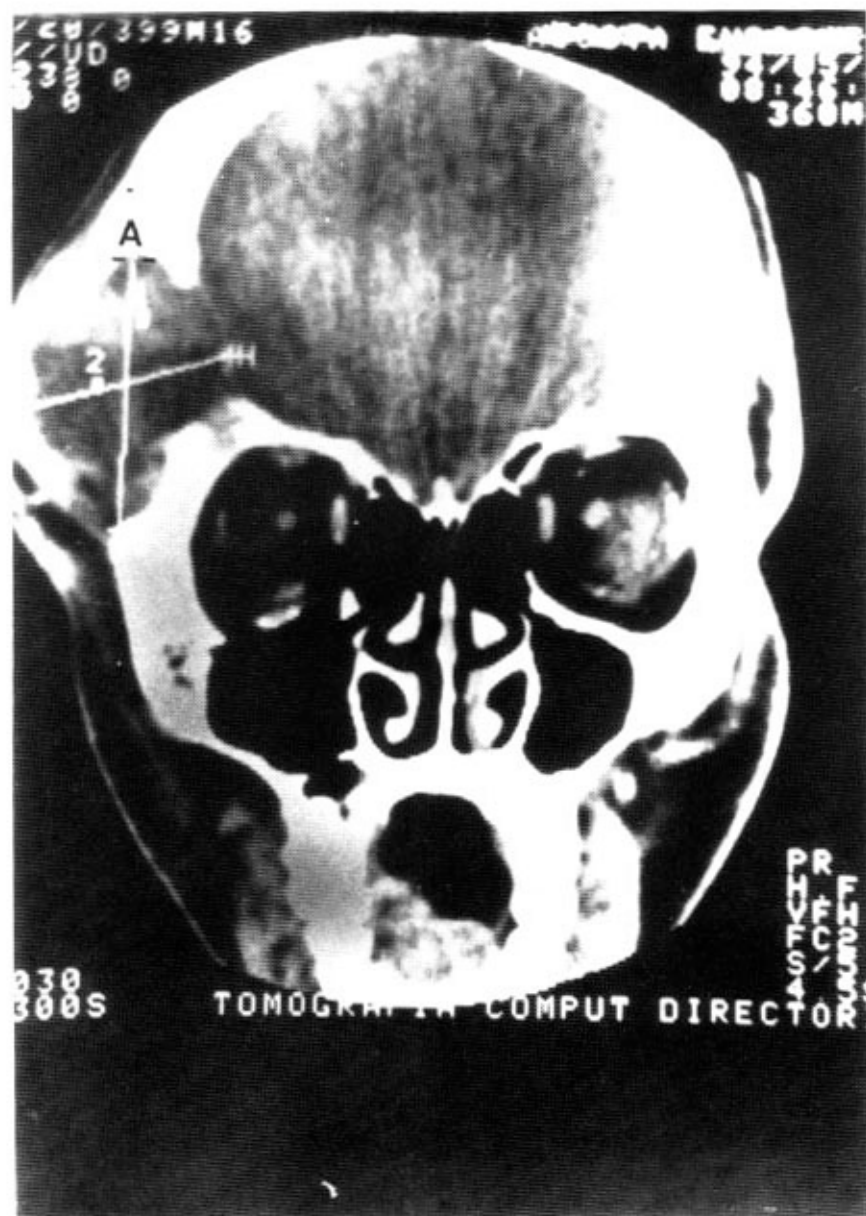

#### Tomografía Computada de cráneo:

Imagen de aspecto quístico a nivel parietal, con indemnidad de tabla externa y compromiso lítico de tabla interna, que no compromete encefalo. Contenido heterogéneo con sectores de hiperdensidad. Compromiso de techo de órbita.

Gustavo Caruso,  
Edith Fernandez,  
Servicio de Clínica  
Médica, Hospital  
Ramos Mejía,  
Urquiza 609, 1221  
Buenos Aires