
Enfermedad de Dieulafoy en la unión gastroesofágica: causa infrecuente de hemorragia digestiva alta

Un varón de 80 años ingresó por hematemesis y melena. En la esofagogastroduodenoscopia se encontró —a nivel del cambio mucoso esófago gástrico— un vaso arterial visible (A) único, sobreelevado con escasa pérdida hemática, rodeado de mucosa normal. Con estos elementos se formuló el diagnóstico de enfermedad de Dieulafoy. Se logró controlar el sangrado con la esclerosis endoscópica del vaso.



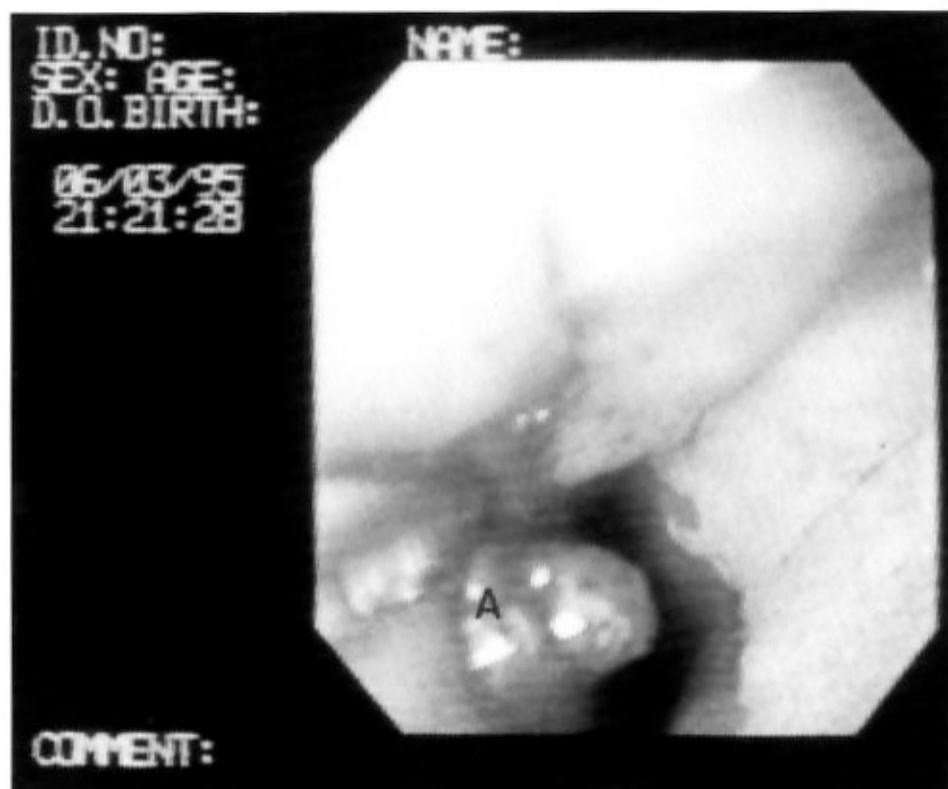

María Recondo, Oscar Laudano, Marcelo J. Melero.
Departamento de Medicina,
Hospital de Clínicas José de San Martín,
Avenida Córdoba 2461, 1120 Buenos Aires