

---

 Aneurisma disecante de la aorta. Tomografía computada helicoidal
 

---

Paciente del sexo masculino, de 60 años de edad, con antecedentes de hipertensión arterial, a quien se le realizó cinco años antes, un reemplazo valvular aórtico. Consulta por disnea. Al examen físico se constata un latido sistólico visible y palpable en el área precordial y en todo el hemitorax derecho. No se observan diferencias de pulsos periféricos. VDRL negativa. Se obtiene placa de tórax (Fig. 1), donde se advierte opacidad de casi todo el hemitorax derecho con un borde superior redondeado. En la Tomografía Computada Helicoidal se visualiza (Fig. 2) un voluminoso aneurisma disecante de la aorta ascendente y señalado con una flecha el "flap", que divide la luz verdadera de la falsa. En un corte sagital oblicuo (Fig. 3) se distingue con una flecha la magnitud del aneurisma. En la Fig. 4 se observa la reconstrucción tridimensional, señalándose con flechas el aneurisma disecante de la aorta ascendente.

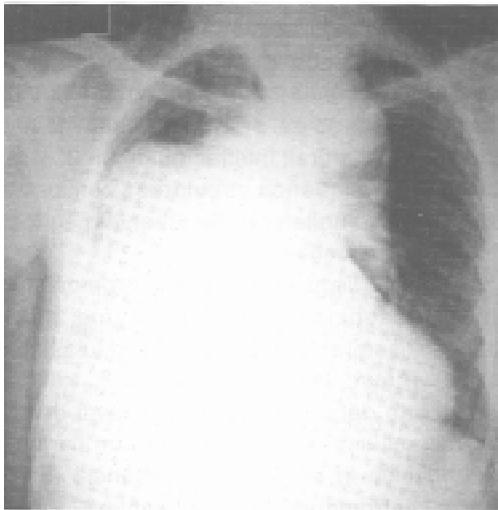

Fig. 1

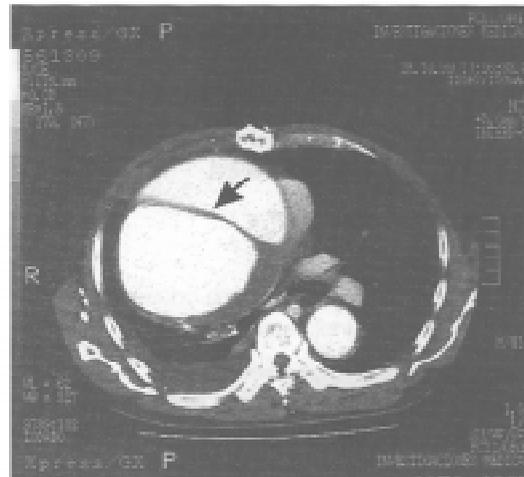

Fig. 2

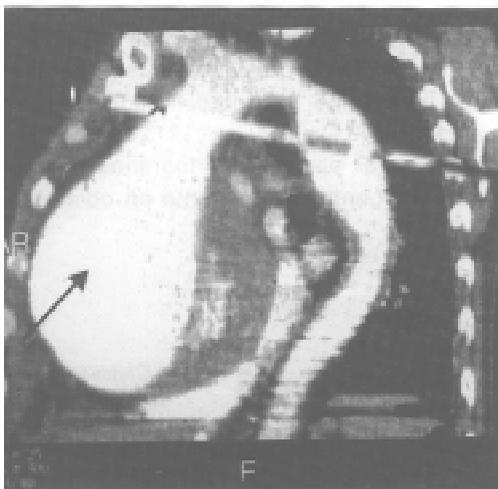

Fig. 3

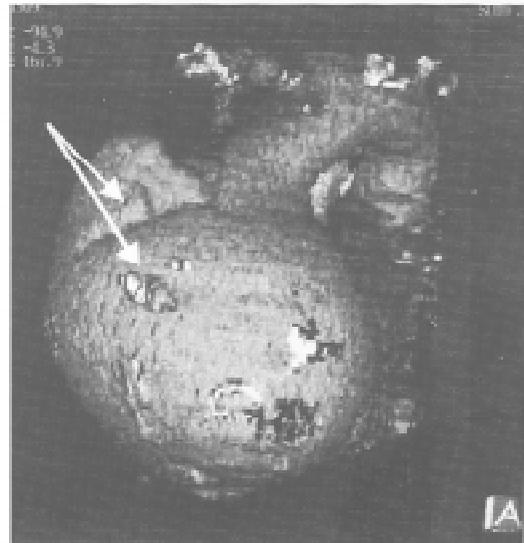

Fig. 4