

---

**Hemorragia conjuntival bilateral asociada con fiebre tifoidea**

---



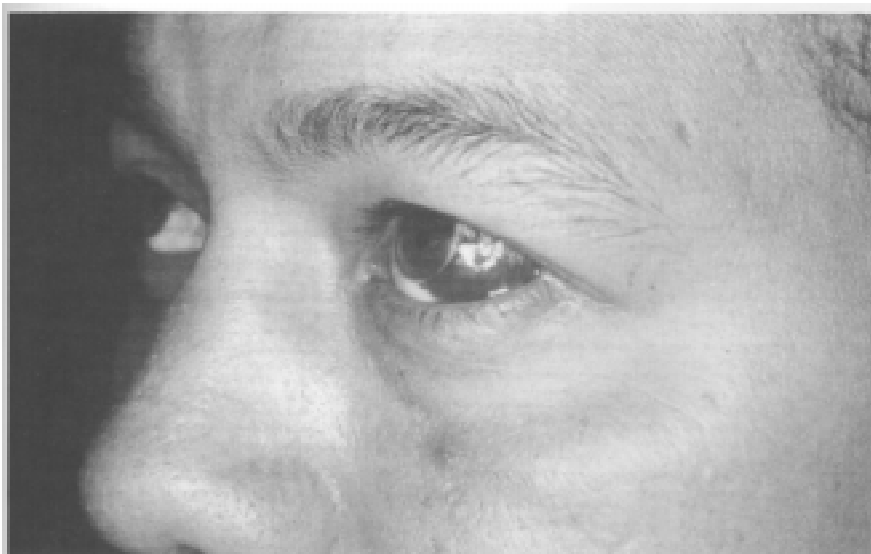

Paciente de 29 años que presenta sepsis con síndrome tífico, insuficiencia renal aguda oligoanúrica con signos de hipervolemia, ictericia, aumento de las enzimas hepáticas, diarrea mucosanguinolenta, disnea, polimialgias y odinofagia.

Se aísla *Salmonella typhi* en tres hemocultivos.

Nótese la hemorragia conjuntival bilateral que se observa, de aparición poco frecuente en esta enfermedad.



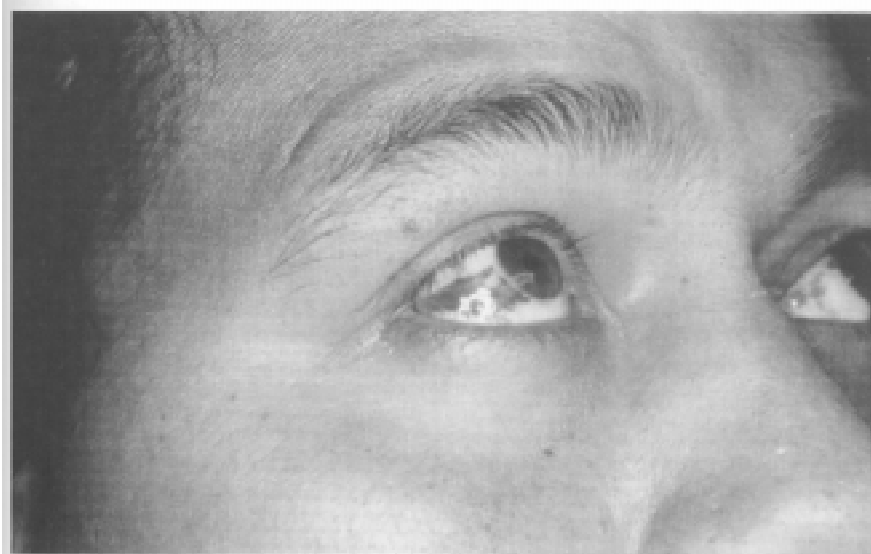

*Marcelo Villaverde<sup>1</sup>,  
José Gutiérrez<sup>1</sup>,  
Noemí Cacace Linares<sup>2</sup>,  
Gustavo Domeniconi<sup>2</sup>*

<sup>1</sup> Servicio de Clínica Médica y

<sup>2</sup> Servicio de Terapia Intensiva,  
Hospital Nacional  
Alejandro Posadas, Haedo,  
Provincia de Buenos Aires

e-mail: ncacace@intramed.net.ar